Vítězslav Marek a kolektiv

Akútna apendicitída

včasná diagnostika
a predoperačná rozvaha



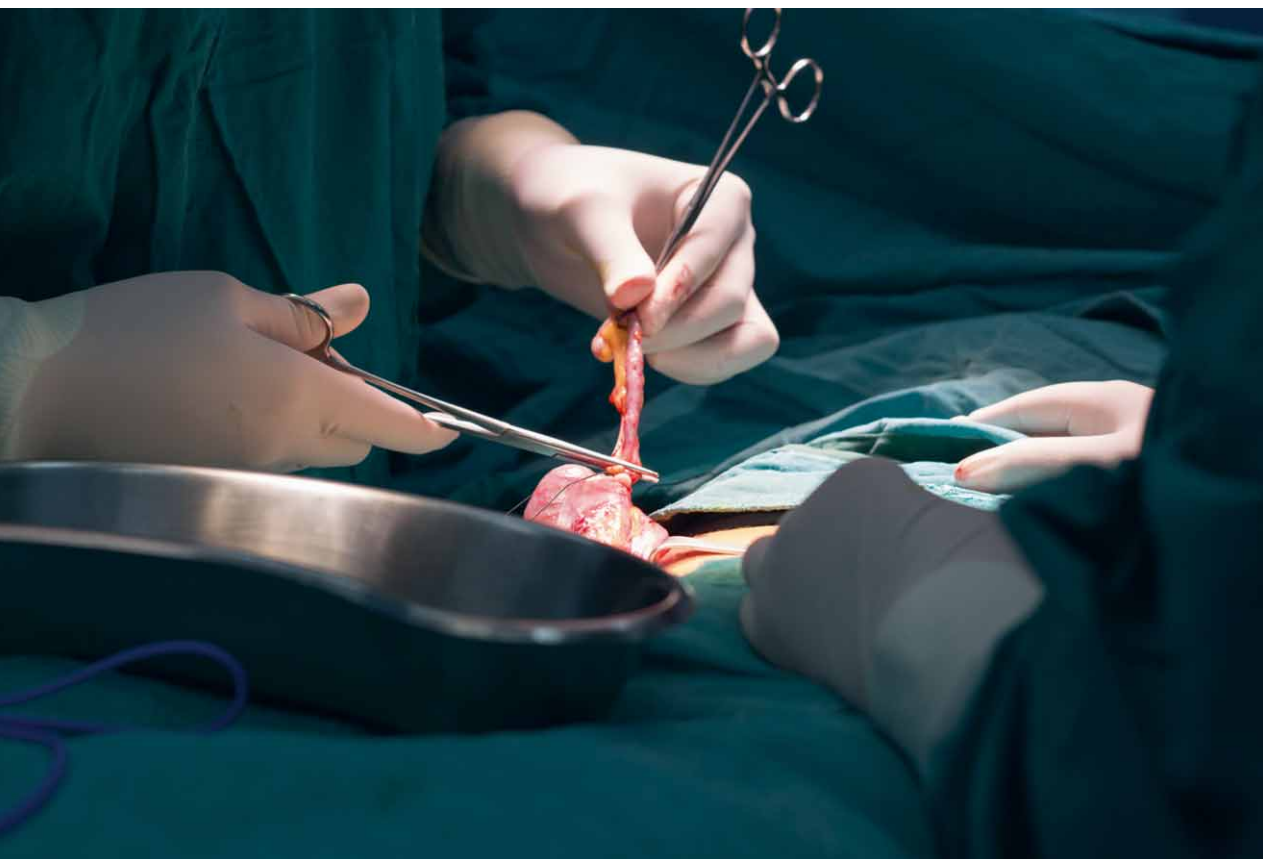

PodĎakovanie za podporu, ktorá umožnila vydanie publikácie, patrí
spoločnostiam Apollo Group a.s., Beckman-Coulter Slovenská republika s.r.o.,
EWOPHARMA spol. s r.o., Nadácia Železiarne Podbrezová, PASCOE Slovensko s.r.o.
a Združenie pre onkológiu – Onkologický ústav sv. Alžbety, s.r.o.



Vítězslav Marek a kolektiv

Akútna apendicitída

**včasná diagnostika
a predoperačná rozvaha**

Upozornenie pre čitateľov a používateľov tejto knihy

Všetky práva vyhradené. Žiadna časť tejto tlačenej či elektronickej knihy nesmie byť reprodukováná a šírená v papierovej, elektronickej či inej podobe bez predchádzajúceho písomného súhlasu nakladateľa. Neoprávnené použitie tejto knihy bude trestne stíhané.

MUDr. Vítězslav Marek, PhD., prof. MUDr. Štefan Durdík, PhD.

Klinika onkologickej chirurgie, Onkologický ústav sv. Alžbety, Bratislava

AKÚTNA APENDICITÍDA

včasná diagnostika a predoperačná rozvaha

Recenzie:

Prof. MUDr. Rudolf Hyrdel, CSc.

Prof. MUDr. Mgr. Marian Vidiščák, PhD., FEBPS

© Grada Publishing, a.s., 2021

Cover Photo © depositphotos.com 2021

Vydanie odbornej knihy schválila Vedecká redakcia nakladateľstva Grada Publishing, a.s.

Vydala Grada Slovakia s.r.o.

Moskovská 29, Bratislava

ISBN 978-80-8090-247-6

Vydala Grada Publishing, a.s.

U Průhonu 22, Praha 7

ISBN 978-80-271-3343-7

ako svoju 8244. publikáciu

Zodpovedná redaktorka Mgr. Mira Kováčiková

Sadzba a zalomenie Jan Šístek

Obrázky 8.1, 8.2, 8.13 až 8.16, 8.23, 8.25, 8.30 až 8.32 podľa predlôh autorov prekreslila

Jana Nejtková

Počet strán 120

1. vydanie, Bratislava, Praha 2021

Vytlačila tiskárna TNM PRINT s.r.o., Nové Město

Názvy produktov, firiem a pod., použité v tejto knihe, môžu byť ochrannými známkami alebo registrovanými ochrannými známkami príslušných vlastníkov, čo však nie je zvláštnym spôsobom vyznačené.

Postupy a príklady v knihe, rovnako aj informácie o liekoch, ich formách, dávkovaní a aplikácii sú zostavené s najlepším vedomím autorov. Z ich praktického uplatnenia nevyplývajú pre autorov ani pre nakladateľstvo žiadne právne dôsledky.

ISBN 978-80-271-4530-0 (ePub)

ISBN 978-80-271-4529-4 (pdf)

Obsah

Úvod	8
1 Kazuistiky (<i>Vítězslav Marek</i>)	9
2 Definícia a história (<i>Vítězslav Marek</i>)	20
3 Anatómia a fyziológia (<i>Vítězslav Marek</i>)	22
4 Epidemiológia (<i>Vítězslav Marek</i>)	24
5 Klasifikácia AA (<i>Vítězslav Marek</i>)	26
5.1 Klasifikácia AA podľa operačného nálezu pri laparotómii	26
5.2 Klasifikácia AA podľa operačného nálezu pri laparoskopii	26
5.3 Klasifikácia AA podľa klinického, zobrazovacieho a laparoskopického nálezu	27
6 Etiológia a patofyziológia AA (<i>Vítězslav Marek</i>)	31
7 Histologická klasifikácia a patológia AA (<i>Vítězslav Marek</i>)	34
7.1 Makroskopický patologicko-anatomický obraz AA	34
7.2 Mikroskopický histologický obraz AA	35
7.3 Zásady patologickej diagnostiky AA	37
8 Klinický priebeh a obraz AA (<i>Vítězslav Marek</i>)	40
8.1 Klinická symptomatológia klasickej formy AA	40
8.1.1 Subjektívne príznaky	41
8.1.2 Celkové objektívne príznaky	43
8.1.3 Lokálne objektívne príznaky	44
8.1.4 Palpačné príznaky	46
8.2 Klinická symptomatológia atypických foriem AA	68
8.3 Klinická symptomatológia komplikácií AA	75
8.3.1 Perforácia AA	75
8.3.2 Klinický obraz perforovanej AA	77
8.3.3 Perforovaná AA v dutine brušnej	78
8.3.4 Perforovaná AA v panve	78
8.3.5 Periapendikulárny infiltrát (flegmóna)	79
8.3.6 Periapendikulárny absces	79
8.3.7 Difúzny zápal pobrušnice	79
8.3.8 Pozápalové zrasty	80
8.3.9 Pyleflebitída	80
8.3.10 Sterilita	80
8.3.11 Apendicitída v kýpti appendixu	80

9	Laboratórne vyšetrenie (<i>Vítězslav Marek</i>)	83
10	Zobrazovacie vyšetrenia (<i>Vítězslav Marek</i>)	85
10.1	Rtg natív brucha v stojí	85
10.2	Transabdominálne sonografické vyšetrenie	86
10.3	CT vyšetrenie brucha	88
10.4	MR vyšetrenie brucha	90
10.5	Ako indikovať zobrazovacie vyšetrenia	91
11	Skórovacie systémy (<i>Vítězslav Marek</i>)	93
12	Diagnostická laparoscopia (<i>Vítězslav Marek</i>)	98
13	Diferenciálna diagnostika AA (<i>Vítězslav Marek</i>)	100
13.1	Ochorenia dutiny brušnej	100
13.2	Ochorenia dutiny hrudnej	102
14	AA z pohľadu súdneho znalca (<i>Štefan Durdík</i>)	103
15	Predoperačná rozvaha a manažment (<i>Vítězslav Marek</i>)	106
15.1	Konzervatívny spôsob liečby	106
15.2	Laparotomická a laparoskopická apendektómia	107
16	Perspektívy v diagnostike AA (<i>Vítězslav Marek</i>)	111
	Použité skratky	112
	Register	113
	Súhrn	117
	Summary	119

Motto:

„Viem, že príde deň, keď sa človek trpiaci na neznámu chorobu odovzdá do rúk fyzikov. Tí sa ho nebudú na nič spytovať, odoberú mu krv, určia isté konštanty, navzájom ich vynásobia, všetky údaje prekontrolujú podľa logaritmickéj tabuľky a pomocou jedinej tabletky pacienta vyliečia. Ja však, keď ochoriem, zájdem radšej za nejakým starým lekárom. Ten sa na mňa zahľadá, nahmatá pulz, prehmatá brucho, popočíva ma. Potom si zapáli fajku, odkašle si, počúcha sa po brade a usmeje sa na mňa, aby zmiernil moju bolesť. Pravdaže, vedu obdivujem, ale rovnako obdivujem aj múdrosť.“

Antoine de Saint-Exupéry

S láskou venované mojim rodičom.

Vítězslav Marek

Úvod

Vážení čitatelia,

dovoľujeme si vám predstaviť novú publikáciu poskytujúcu najnovšie vedomosti o včasnej diagnostike a predoperačnej rozvahe pri akútnej apendicitíde (AA). Prvotné vyšetrenie pacienta s akútnou bolesťou brucha v chirurgickej ambulancii je zásadné, pretože rozhoduje o jeho ďalšom osude. Akútna apendicitída je najčastejšou náhlou príhodou brušnou. Jej priebeh je neistý, zavádzajúci, veľmi premenlivý a aj napriek mnohým vedeckým pokrokom v objasňovaní jej patofyziológie a diagnostiky stále dokáže prekvapíť a zaskočiť aj skúseného diagnostika. Dôvodom napísania tejto publikácie bol fakt, že v poslednom období prichádzalo do chirurgickej ambulancie viacero mladých žien, ktoré v minulosti prekonali komplikovanú, perforujúcu apendicitídu a v súčasnosti majú problém s otehotnením. Ich smútok a pocit bezradnosti nás inšpiroval k zdôrazneniu významu včasnej diagnostiky a predoperačnej rozvahy pri akútnej apendicitíde.

V jednotlivých kapitolách publikácie analyzujeme vyšetrovacie diagnostické metódy, kladieme dôraz na anamnézu a fyzikálne vyšetrenie brucha u pacienta s podozrením na AA, ktoré v súčasnosti je a v blízkej budúcnosti aj zostane základným kameňom diagnostiky tohto zákeřného ochorenia. Snažíme sa naučiť podstatu jednotlivých klinických príznakov a tým pochopiť diagnostickú logiku pri klinickom vyšetrení. Samotná diagnostika AA patrí do rúk chirurga, je nepripustné vzdať sa tejto úlohy a položiť ju na plecia rádiológa. Dôkladné fyzikálne vyšetrenie brucha vedie nielen k diagnostike ochorenia, ale aj učí chirurga precíznosti, dôkladnosti a premýšľaniu nad každým diagnosticko-terapeutickým krokom, čo môže následne využiť pri operácii. Vo väčšine prípadov je dôsledný diagnostik aj dôsledným operátorom.

Predoperačná rozvaha vyžaduje popri vedomostiach aj určité množstvo skúseností. Snažili sme sa navrhnúť algoritmus predoperačnej rozvahy a zvažovania liečebnej indikácie. Uvedomujeme si, že výhodou pre mladého eléva v chirurgii je, keď stretne na oddelení staršieho, skúseného kolegu, ktorý ho do tejto problematiky zasväťí.

Publikáciu venujeme študentom medicíny, všeobecným lekárom, pediatrom, chirurgom a iným kolegom, pre ktorých je diagnostika AA bežným denným chlebičkom. Bude našim veľkým potešením, keď im pomôže zdokonaliť diagnostiku tohto ochorenia.

V závere by sme chceli poďakovať za pomoc s obrázkovou a textovou dokumentáciou Ing. Pavlovi Marekovi a Ing. Jane Kučerovej, za recenziu práce prof. MUDr. Rudolfovi Hyrdelovi, PhD. (Univerzita Komenského) a prof. MUDr., Mgr. Marianovi Vidiščákovi, PhD., FEBPS (Univerzita Cambridge).

V Bratislave 31. mája 2021

Vítězslav Marek, Štefan Durdík

1 Kazuistiky

Vítězslav Marek

Kazuistika 1

muž, 22 rokov, ženatý, jedno dieťa, sústružník

Pacient sa sťažuje na bolesť brucha, nechutenstvo a nauzeu. Je subfebrilný. Bolesť brucha začala pred 6 hodinami v epigastriu, neskôr sa presunula do pravého hypogastria, k jej zvýrazneniu dôjde pri zakašľaní.

Klinické vyšetrenie

Pacient opatrne prichádza do chirurgickej ambulancie, pravou rukou si pridržiava pravé hypogastrium, výstup na diagnostický stôl mu robí ťažkosti pre výrazné bolesti brucha. Pri palpačnom vyšetrení identifikujeme palpačnú bolestivosť v pravom hypogastriu v oblasti McBurneyovho bodu, s naznačeným peritoneálnym dráždením (*defanse musculaire*). Poklep v oblasti pravého hypogastria je výrazne bolestivý, v ostatnej časti brucha tympanický, peristaltika oslabená, až vymiznutá.

Vyšetrenie *per rectum*: ampula, Douglasov priestor nebolestivý.

Váha pacienta: 80 kg, výška: 180 cm.

Telesná teplota axilárna: 37,2 °C, srdcová frekvencia: 110/min., tlak krvi: 110/80 mmHg.

Laboratórne výsledky

Hemoglobín: 140 g/l, leukocyty: 13,8 g/l, CRP 50 mg/l, NLR 4,2, prokalcitonín 8 ng/ml, IL-6 14 ng/l.

Biochemické vyšetrenie moču: negatívne.



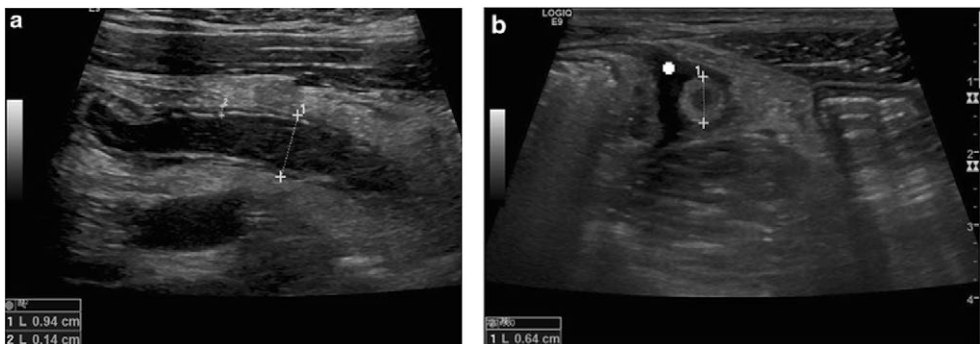

Obr. 1.1 Pozdĺžny (a) a priečny (b) USG obraz akútnej apendicitídy. Zhrubnutie steny (krížik 2), priemer > 6 mm (krížik 1) a voľná tekutina obklopujúca slepé črevo. (autorka: doc. MUDr. Viera Lehotská, PhD., Rádiologická klinika, Onkologický ústav sv. Alžbety, Bratislava)

Transabdominálne sonografické vyšetrenie

Popisuje priemer appendixu viac ako 6 mm a voľnú tekutinu v okolí slepého čreva.

Diagnóza

apendicitis acuta – indikovaná operačná revízia dutiny brušnej

Manažment

Pacient akútne prijatý na chirurgické oddelenie, zaistená periférna žila, hydratácia pacienta kryštaloidnými infúznymi roztokmi, príjem potravy perorálne vylúčený. Pacient akútne operovaný – laparoskopická apendektómia. Pooperačný priebeh bez komplikácií, ATB nepodávané.



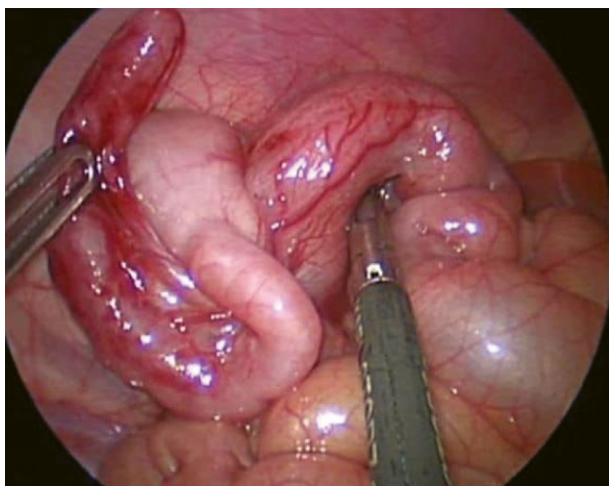

Obr. 1.2 *Appendicitis acuta phlegmonosa (autor: MUDr. Vitězslav Marek, PhD.)*

Histologické vyšetrenie

apendicitis acuta phlegmonosa

Kazuistika 2

žena, 30 rokov, vydatá, dve deti, učiteľka základnej školy

Pacientka sa sťažuje na bolesť brucha, vracanie a febrilný stav. Bolesť brucha začala pred tromi dňami v pravom hypochondriu, k jej zvýrazneniu dôjde pri zakašľaní.

Klinické vyšetrenie

Pacientka vstupuje do chirurgickej ambulancie schvátená, opakovane zvracia, je dehydratovaná. Pri palpačnom vyšetrení identifikujeme palpačnú bolesť v pravom hypochondriu, Murphyho príznak je negatívny. Tapottment pravej lumbálnej oblasti pozitívny.

Pokleповé vyšetrenie brucha negatívne, peristaltika oslabená až vymiznutá. Vyšetrenie *per rectum*: ampula, Douglasov priestor nebolestivý.

Klinické vyšetrenie suponovalo hepatobiliárnu sepsu, eventuálne pyelonefritídu.

Váha pacienta: 78 kg, výška: 173 cm.

Telesná teplota axilárna: 39,2 °C, srdcová frekvencia: 105/min., tlak krvi: 130/80 mmHg.

Laboratórne výsledky

Hemoglobín: 125 g/l, leukocyty: 14,5 g/l, CRP 115 mg/l, NLR 4,8, prokalcitonín 15 ng/ml, IL-6 21 ng/l.

Biochemické vyšetrenie moču: krv +.

Transabdominálne sonografické vyšetrenie brucha

Bez patologického nálezu v oblasti Morrisonovho pouchu a známk zápalu v panve.

CT vyšetrenie brucha a panvy

Popisuje tekutinovú kolekciu v subhepatálnom priestore a dlhý, retrocekálny appendix siahajúci až do predného pravého pararenálneho priestoru.



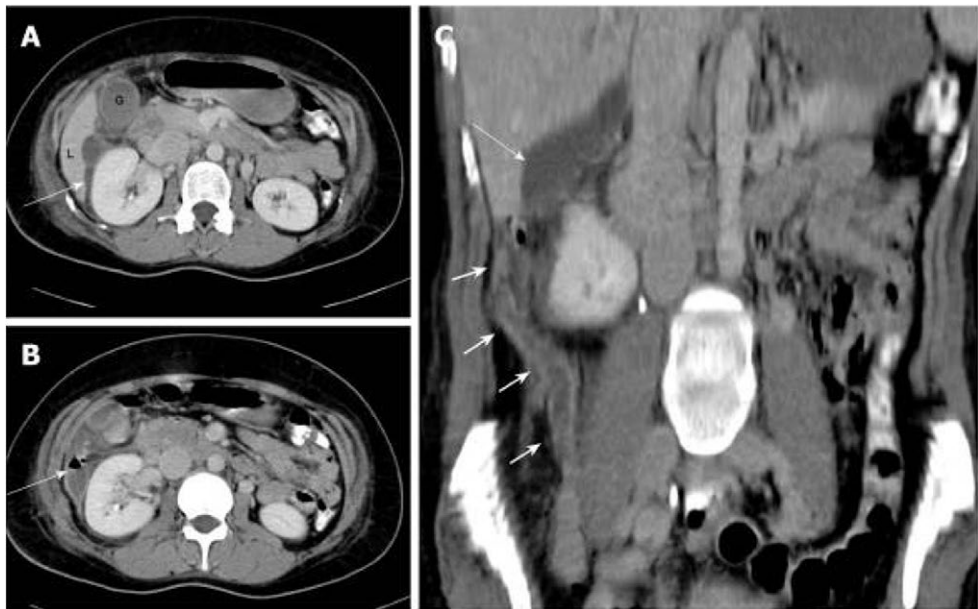

Obr. 1.3 A – CT vyšetrenie s kontrastom znázorňuje zápalovú tekutinovú kolekciu (šípka) v subhepatálnej oblasti, siahajúcu k lôžku žľáz, B – hladinka v blízkosti pravej obličky (začínajúci absces), C – koronárna rekonštrukcia zobrazujúca dlhý zhrubnutý a zapálený appendix (krátke šípky) siahajúci do subhepatálnej oblasti, so subhepatálnou tekutinovou kolekciou (šípka). (autorka: doc. MUDr. Viera Lehotská, PhD., Rádiologická klinika, Onkologický ústav sv. Alžbety, Bratislava)

Diagnóza

appendicitis acuta retrocoecalis, subhepatalis – indikovaná operačná revízia dutiny brušnej

Manažment

Pacient akútne prijatý na JIS chirurgického oddelenia, aplikovaný CVK, hydratácia pacienta kryštaloidnými infúznymi roztokmi, príjem potravy perorálne vylúčený, ATB liečba (amoksiklav + efloran i.v.). Pacient akútne operovaný – otvorená apendektómia, laváž a drenáž dutiny brušnej. Pooperačný priebeh bez komplikácií, ATB podávané pooperačne 7 dní.

Histologické vyšetrenie

appendicitis acuta gangrenosa retrocoecalis perforate

Kazuistika 3*dievča, 4 mesiace*

Pacientka privezená do pediatrickej ambulancie so zastretým hlasom, plače, je nepokojná. Opakovane vracala a má hnačku.

Klinické vyšetrenie

Brucho je v niveau hrudníka, palpačne bez brušnej bolesti a ochranného spazmu brušných svalov, peristaltika je prítomná, neúsilná.

Váha pacienta: 6,0 kg, výška: 61 cm.

Telesná teplota axilárna: 39,3 °C, srdcová frekvencia: 145/min., tlak krvi: 105/80 mmHg.

Laboratórne výsledky

Hemoglobín: 135 g/l, leukocyty: 12,0 g/l, CRP 76 mg/l, NLR 4,5, prokalcitonín 20 ng/ml, IL-6 43 ng/l.

Biochemické vyšetrenie moču: negatívne.

Rtg vyšetrenie hrudníka

Bez patologických zmien orgánov hrudnej dutiny.

Transabdominálne sonografické vyšetrenie brucha

Bez jednoznačnej patológie v dutine brušnej.

Diagnóza

pyelonephritis susp.

Manažment

Pacientka akútne prijatá na pediatrické oddelenie, zaistená periférna žila vo frontálnej oblasti hlavy, hydratácia pacienta kryštaloidnými infúznymi roztokmi, antipyretiká. Perorálne podávané tekutiny, ATB: cefalospirín 3. generácie.